

2020학년도 해부학 기초용어

2. 인체 뼈대의 구조와 용어 - 하지

안동과학대학교 물리치료과



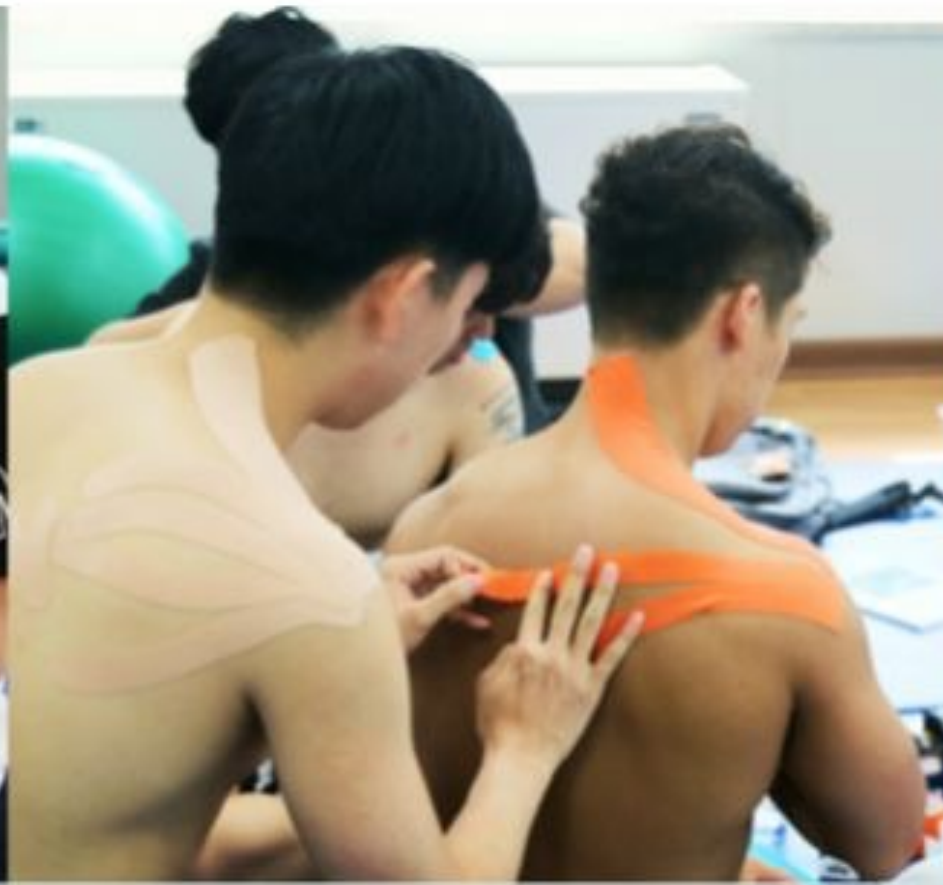

Functional Movement Specialist! We are ADPT

학습 가이드라인

- 해부학 수업 진행을 위해 필요한 인체뼈대관련 의학용어를 암기합니다.
- 각 슬라이드에서 언급된 의학용어들을 한글과 의학영어를 병행하여 학습합니다.
- 그림이 삽입된 슬라이드에서는 빨간색 박스로 표시된 용어들을 위주로 학습합니다.
- 학기 시작 후 해당용어들을 바탕으로 수시고사 및 실기시험이 실시됩니다.

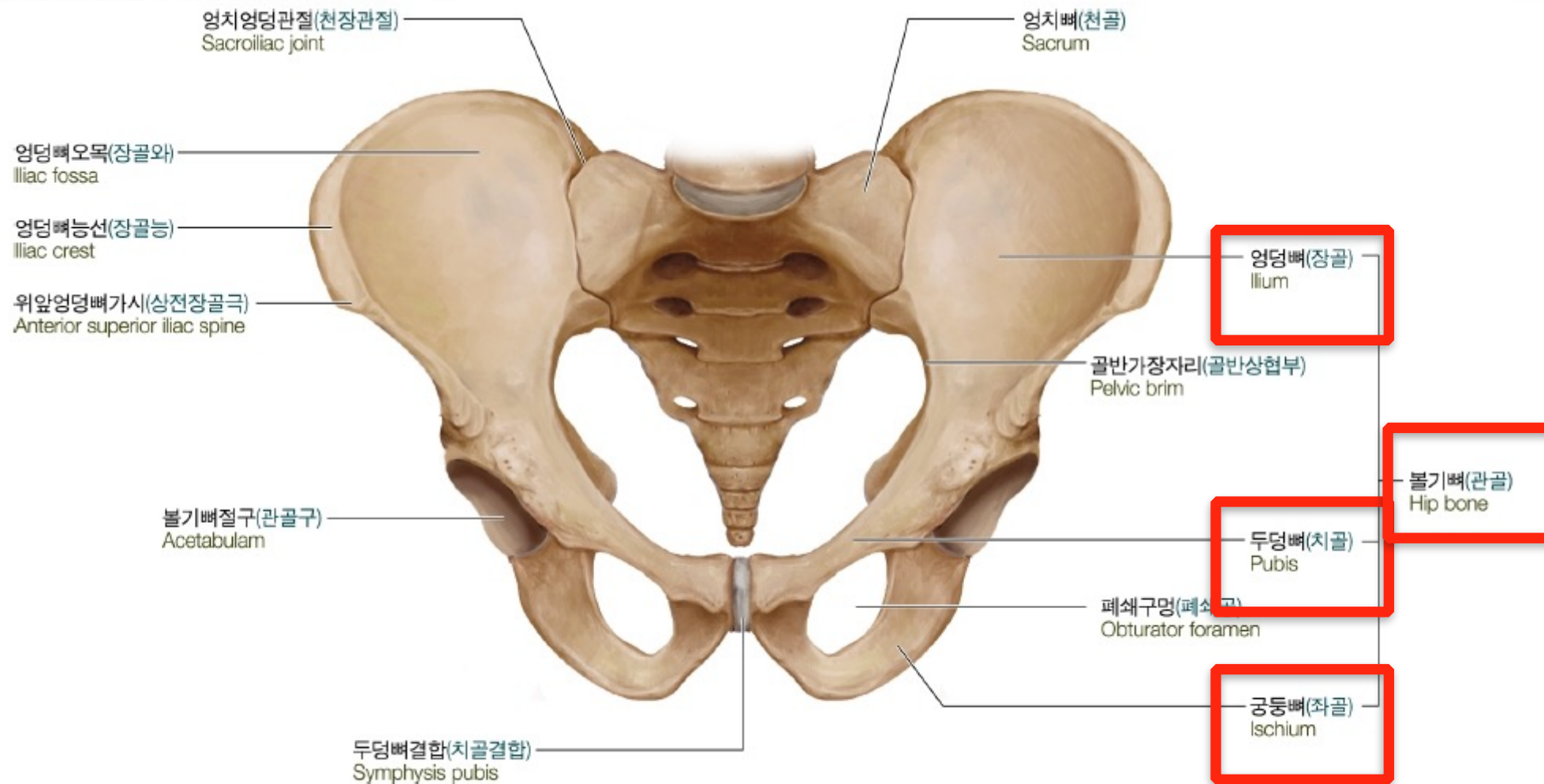

그림 4-15 다리의음뼈

(3) 다리의음뼈(하지대, Pelvic girdle)

• 다리의음뼈(하지대) 또는 골반(pelvis)은 2개의 볼기뼈(관골)와 엉치뼈(천골) 및 꼬리뼈(미골)로 이루어졌으며, 볼기뼈(관골) 뒤쪽은 엉치뼈(천골)와, 앞쪽은 양쪽 볼기뼈(관골)가 서로 관절을 이룬다.



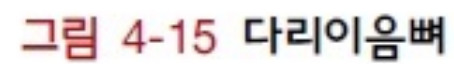

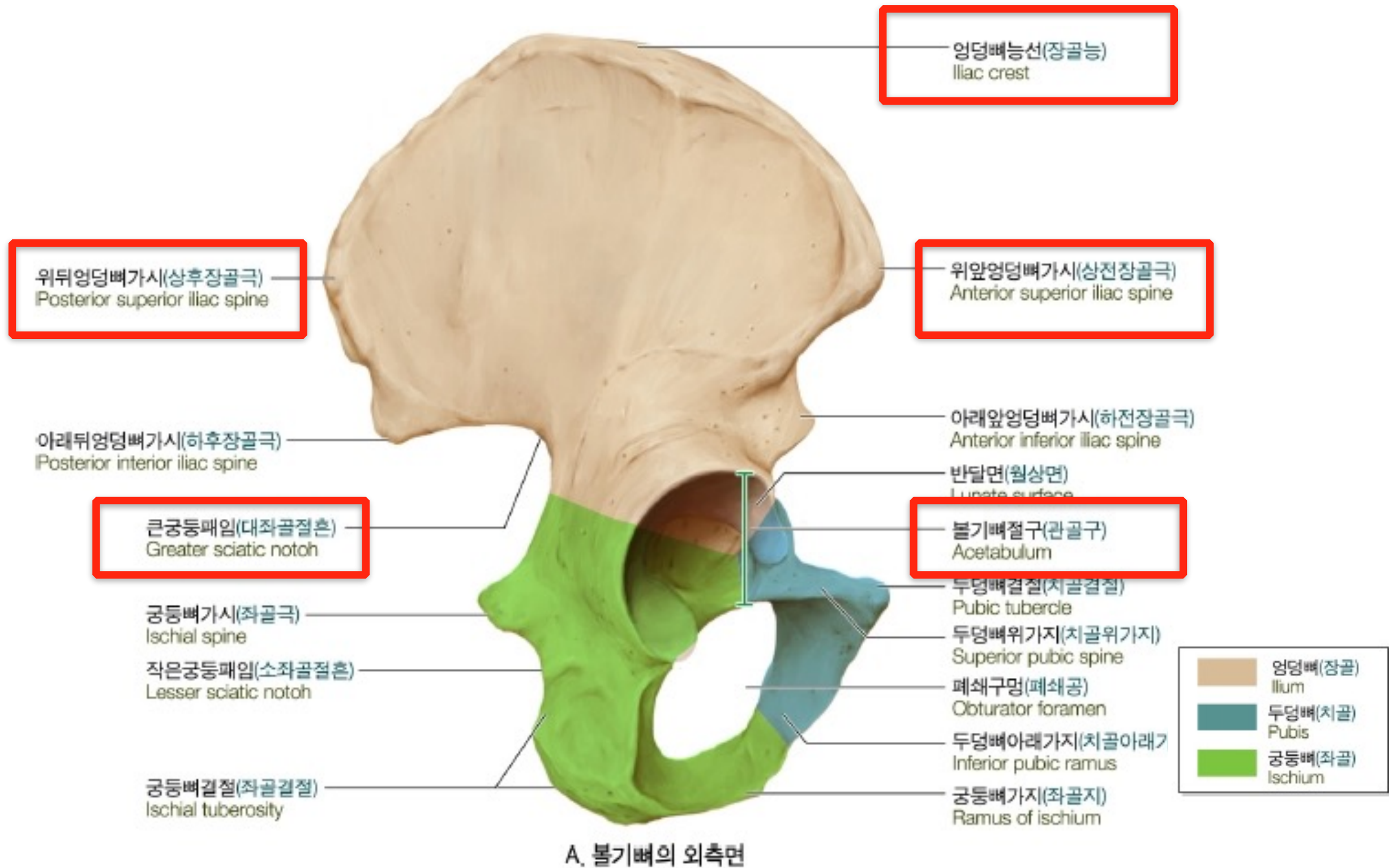

그림 4-16 볼기뼈의 외측면과 내측면

넙다리뼈



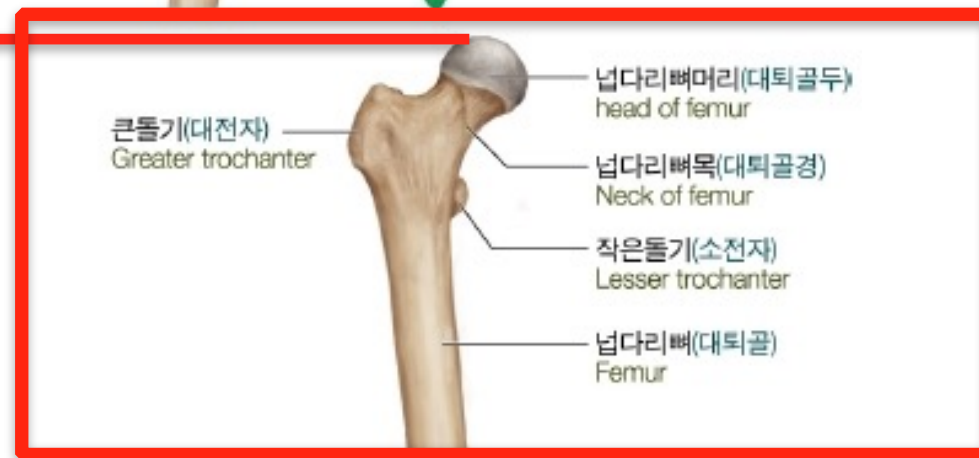

종아리



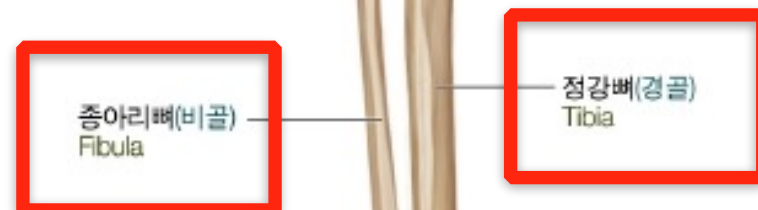

발목뼈, 발허리뼈, 발가락뼈

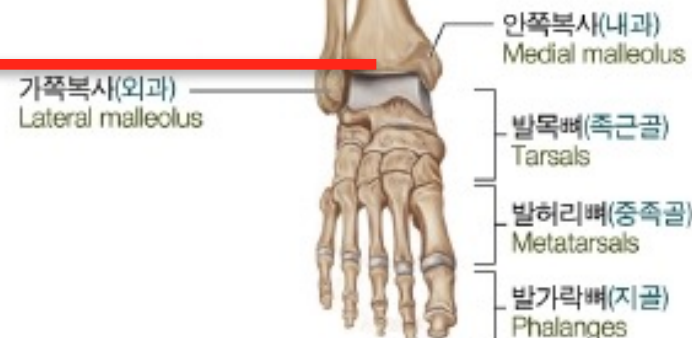

그림 4-18 자유다리뼈(하지)



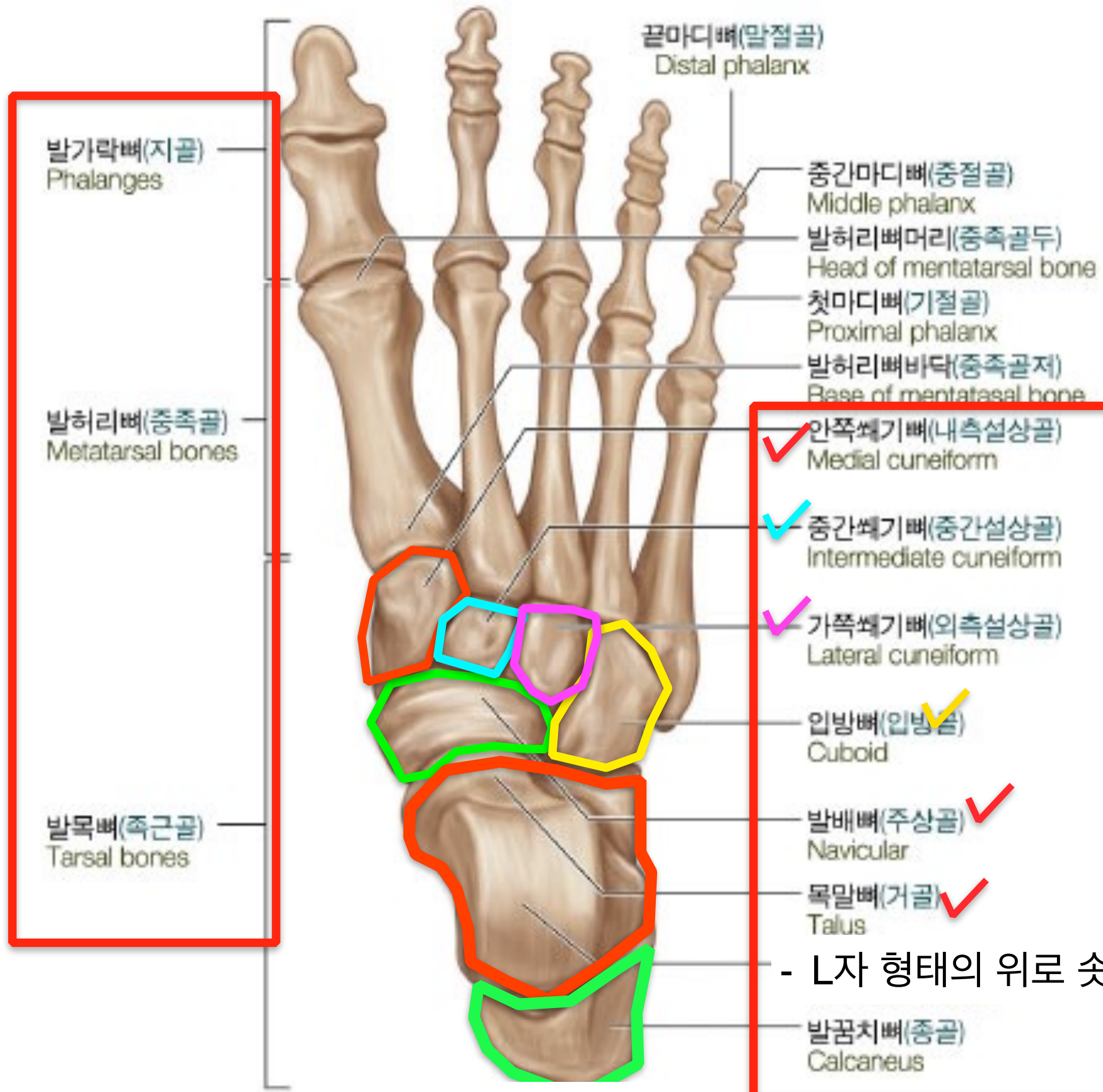

발목뼈(Tarsals)

- 총 7개의 발목뼈로 구성됨
- 앞쪽 무리 5개
- 뒤쪽 무리 2개

- L자 형태의 위로 솟은 활차모양, 정강뼈의 무게 지탱

- 발목뼈 중 가장 큰 뼈, 목말뼈의 외측에 위치, 체중을 지면에 전달

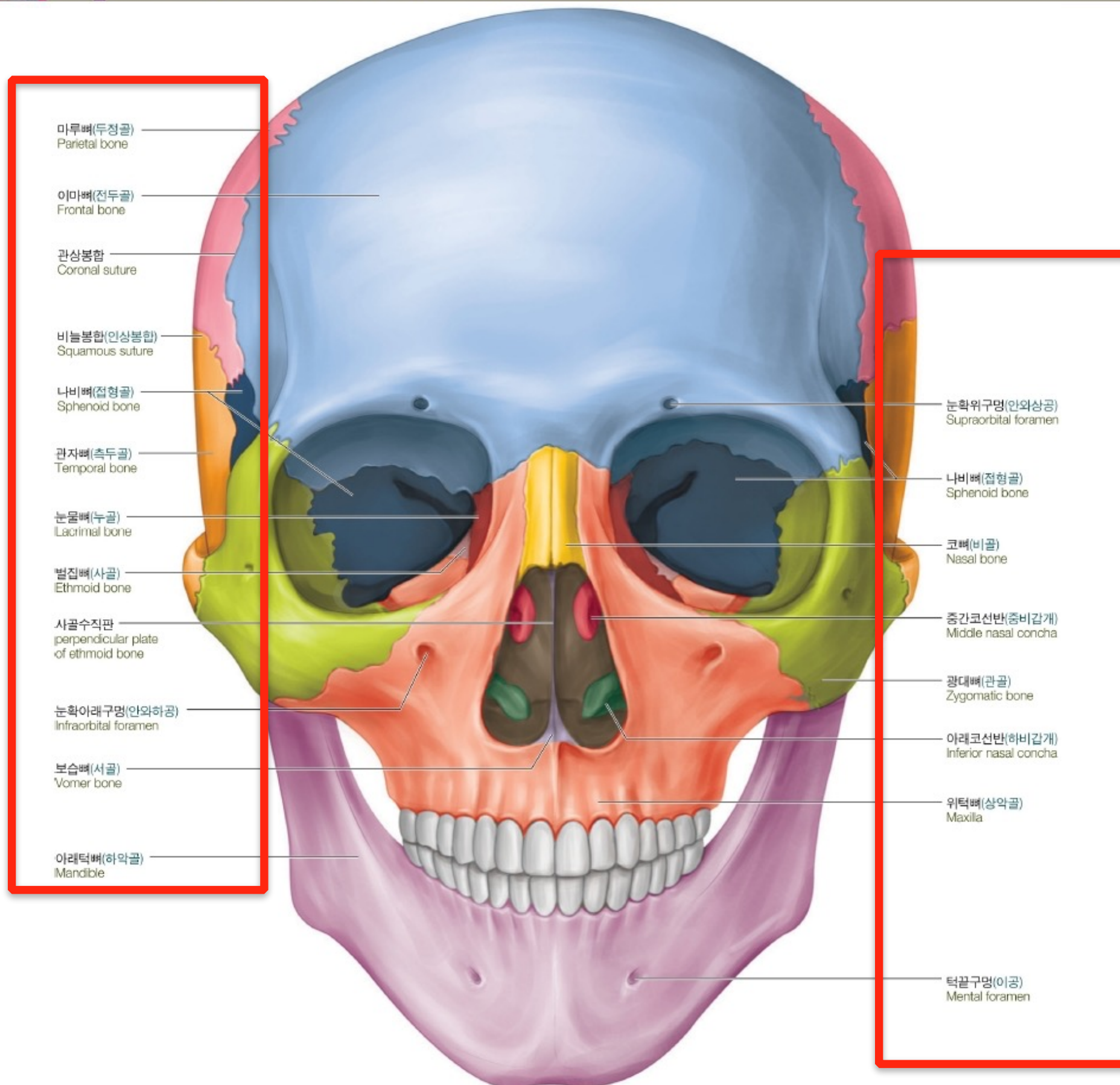

그림 4-23 머리뼈(두개골)의 앞면

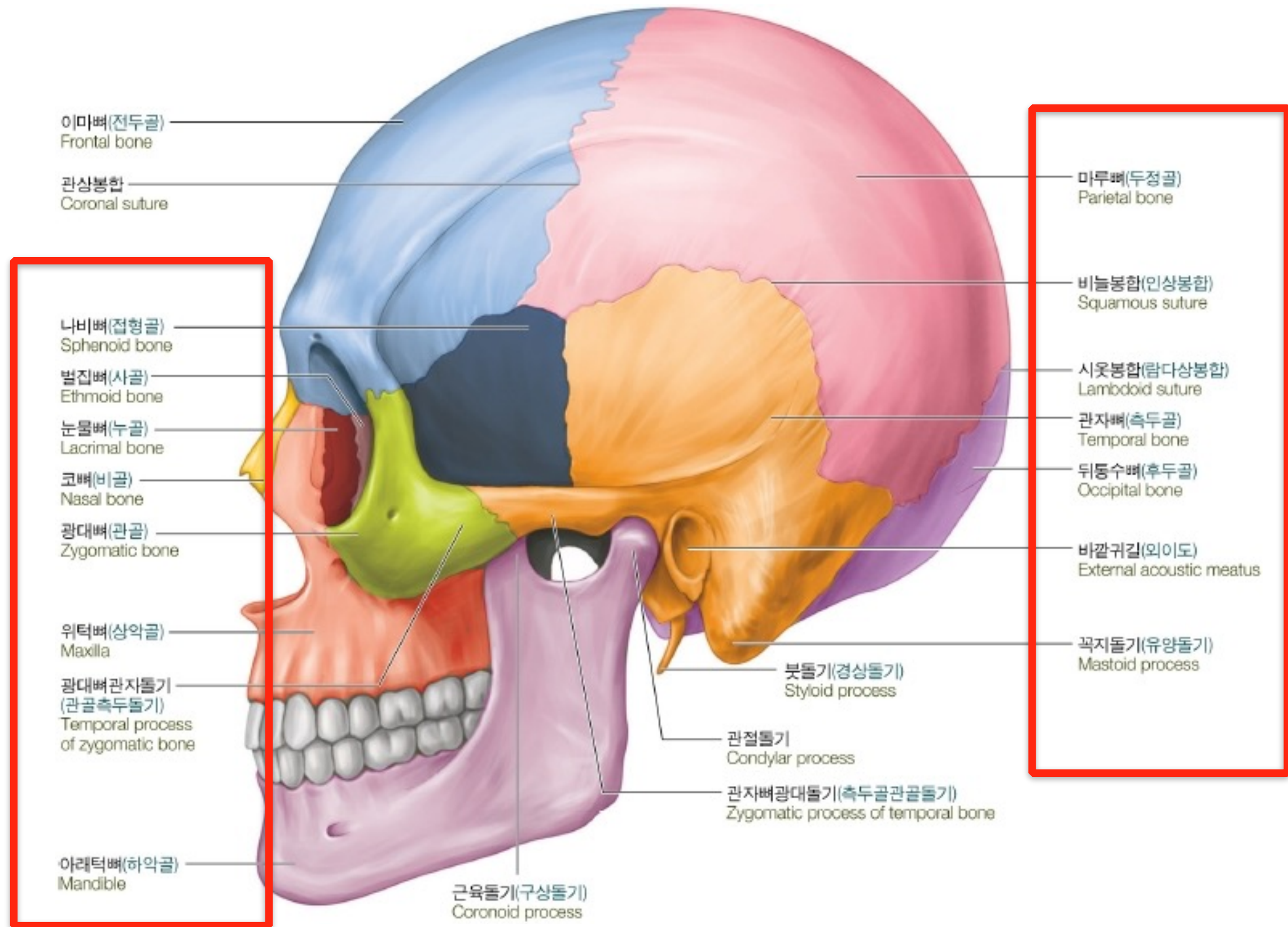

그림 4-24 머리뼈(두개골)의 옆면과 눈확(안와)

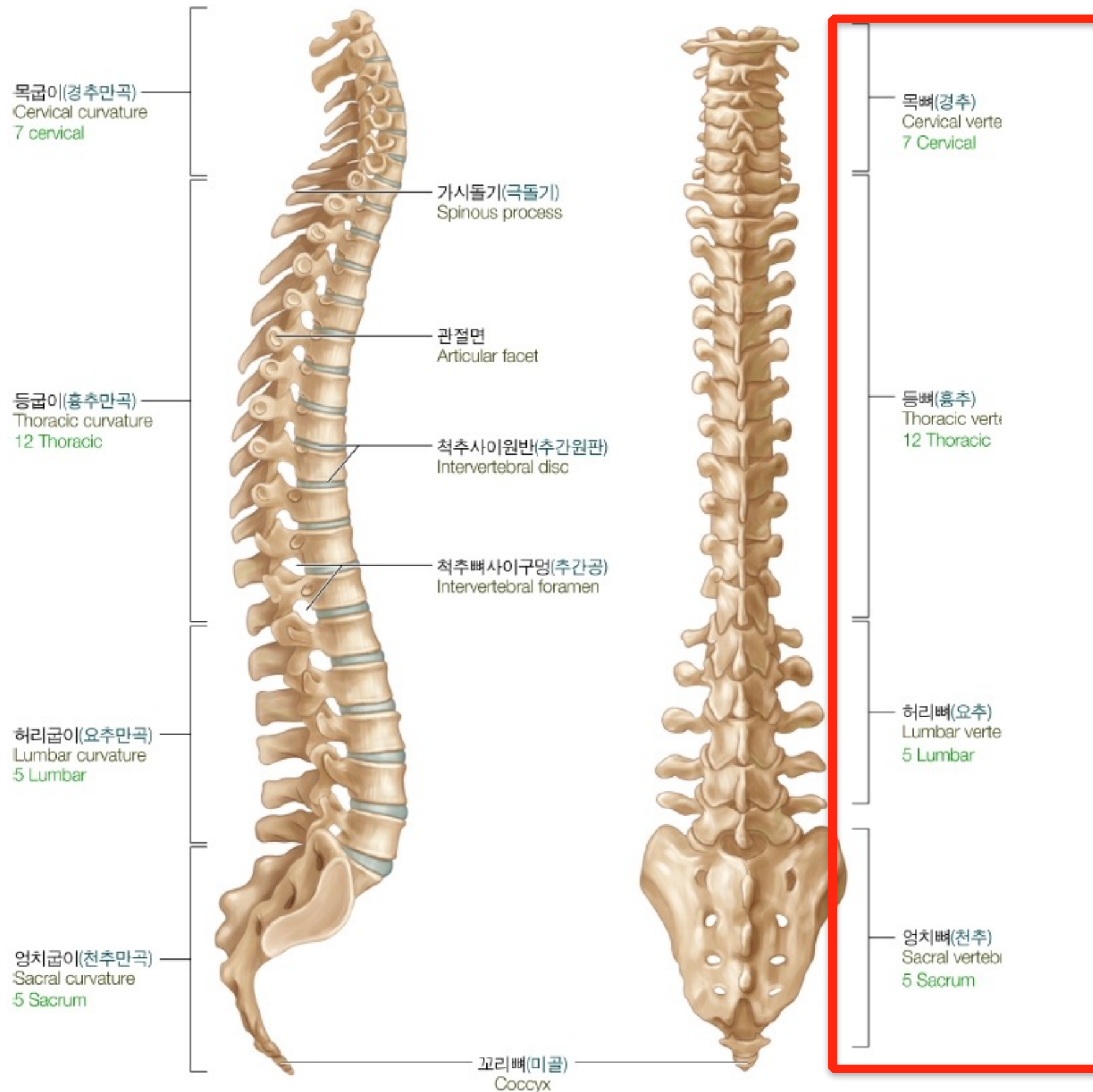

그림 4-45 척주